



Unidad de Cuidados Especiales
DR.AAC//dga

CERTIFICADO

Copiapó, 17 Diciembre 2018

Certifico que el paciente Sr. Joaquín Astorga Arce RUN: 19.352.391-9 Ingresa a la unidad de Cuidados Especiales, el 15 de noviembre del presente hasta la fecha, presentando el siguiente diagnostico;

- COMPRESION EXTERNA PERONEO
- SINDROME DEPRESIVO EN TTO
- ASMA EN TTO

Se extiende este certificado para los fines que se estimen convenientes.

DR. ÁLVARO ALONSO CLARO
10.810.607-7
MEDICINA INTERNA
HOSPITAL REGIONAL COPIAPO



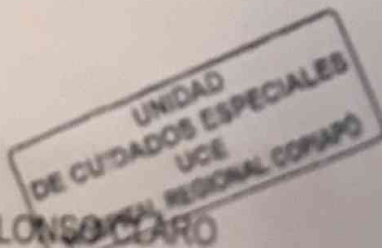

DR. ÁLVARO ALONSO CLARO
10.810.607-7
MEDICO JEFE UNIDAD DE CUIDADOS ESPECIALES
HOSPITAL REGIONAL COPIAPO



SERVICIO DE SALUD ATACAMA
HOSPITAL REGIONAL "SAN JOSÉ DEL CARMEN"
UNIDAD DE PACIENTE CRÍTICO

EPICRISIS PACIENTE SERVICIO UCE

Nombre Completo: Joaquín Nicolás Astorga Arce

RUT: 19352391-9

Ficha Clínica:

Edad: 22 años, 9 meses, 0 días

Fecha: 18-12-2018

Destino a:

Diagnostico Clínico: COMPRESION EXTERNA PERONEO

Resumen Evolución

PACIENTE QUE EVOLUCIONA CON EDEMA EXTREMIDAD INFERIOR DERECHA CON AUMENTO DE CK Y ALTERACIÓN DE LA MARCHA CON PERDIDA DE SENSIBILIDAD BORDE EXTERNO Y PERDIDA DE MOVILIDAD 1ER ORTEJO „SE DESCARTAN PROCESOS INMUNOLÓGICOS CON TODOS LOS ANTICUERPOS - SE DESCARTA OSTEOMIELITIS POR RNM ,Y/O PROCESO TUMORAL EVALUADO POR TRAUMATOLOGOS Y NEUROLOGO Y EN CONCORDANCIA CON ELECTROMIOGRAFIA QUE DEFINE COMPRESION EXTERNA DEL NERVIO PERONEO PROFUNDO DERECHO SE DECIDE ALTA CON KNT MOTORA Y CONTROL POLI TRAUMA Y NEUROLOGIA



SERVICIO DE SALUD INTEGRAL
HOSPITAL REGIONAL "SAN JOSÉ DEL CARMEN"
UNIDAD DE PACIENTE CRÍTICO

EPICRISIS PACIENTE SERVICIO UCE

Nombre Completo: Joaquín Nicolás Astorga Arce

RUT: 19352391-9

Ficha Clínica:

Edad: 22 años, 9 meses, 0 días

Fecha: 18-12-2018

Destino a:

Diagnostico Clínico: COMPRESION EXTERNA PERONEO

Indicaciones

REP RELATIVO

REG LIVIANO

OMEPRAZOL 20MG *cb*

VENALAFAXINA 75MG

SERTRALINA 50MG

QUETIAPINA 25MG

CONTROL POLI TRAUMA

CONTROL POLI NEURO

NOMBRE:	ASTORGA ARCE, JOAQUIN	EDAD:	22 año/s, 9 mese/s
FECHA EXAMEN:	20-11-2018 14:45	FECHA INFORME:	22-11-2018 10:50
RUT:	19352391-9	FECHA NACIMIENTO:	15-02-1996

RESONANCIA MAGNÉTICA DE PIERNA DERECHA:

Se estudiaron de manera comparativa ambas piernas en el plano axial y coronal con secuencias SE potenciadas en T1 y STIR y posteriormente se efectuó estudio dirigido a la pierna derecha en los planos axial, coronal y sagital con secuencias DP con saturación de la grasa, T1, DP y STIR y posterior a la administración de contraste gadolinio endovenoso.

Antecedentes: Sarcoma versus osteomielitis.

HALLAZGOS:

El examen demuestra aumento de volumen del compartimento anterolateral de la pierna derecha con compromiso de la musculatura tibial anterior y extensora del hallux y común de los dedos. Estos músculos se observan de aspecto heterogéneo, aumentados de volumen y con edema difuso en su espesor, reconociendo posterior a la administración de contraste realce periférico a nivel miofascial. Estos hallazgos son más acentuados en relación al tibial posterior. En menor medida el músculo flexor del hallux presenta aspecto edematoso y leve hiperemia difusa posterior a la administración de contraste. No se demuestra imagen de colección líquida, desgarro ni imagen de proceso expansivo. Los restantes compartimentos musculares en la pierna presentan aspecto normal. Hay además cambios edematosos y engrosamiento del tejido adiposo subcutáneo en la región anterolateral de la pierna. La señal de la médula ósea en los diferentes segmentos visualizados presenta características conservadas. No se identifican áreas de edema óseo, ni imágenes de fractura. Las corticales óseas se observan lisas y regulares y no hay evidencias de periostitis. Posterior a la administración de contraste no se demuestran realces patológicos intraóseos. Los paquetes vásculo-nerviosos no presentan alteraciones.

IMPRESIÓN

DIAGNÓSTICA:

Cambios edematosos difusos en la musculatura del compartimento anterolateral de la pierna derecha con compromiso del tibial anterior, extensores del hallux y común de los dedos y en menor medida del flexor del hallux. Considerar origen inflamatorio - infeccioso. No hay evidencias de osteomielitis en este examen así como tampoco imagen de proceso expansivo intraóseo ni de partes blandas.

Atte,

SERVICIO DE IMAGENOLOGIA

NOMBRE: ASTORGA ARCE, JOAQUIN
FECHA EXAMEN: 20-11-2018 14:45
RUT: 18352391-9

EDAD: 22 año/s, 9 mese/s
FECHA INFORME: 22-11-2018 10:50
FECHA NACIMIENTO: 15-02-1996



Carolina Zamorano Carbonell
Radióloga



Datos de Atención de Urgencia 100332

DATOS PERSONALES Y ATENCIÓN

N° IDU: 100332

Previsión: Fonasa B

Fecha de Admisión: Viernes, 21 de Diciembre de 2018

Luz Previsional:

Hora de Admisión: 8:05:05

Proc. Policial:

Rol Paciente: 100000018

Procedencia: Casa

Nombre Paciente: Joaquín Nicolás Astorga Arce

Movilización: Particular

Edad: 22 Años, 10 Meses, 5 Días

N° Boleta:

Valor:

Fecha Nac: 15/2/1996

Teléfono: 964829647

Domicilio: Leonidas Pérez 3456 Condominio Doña Alejandrina 2

CONTROL DE SIGNOS VITALES

04:05:05

Hora	P. Arterial (mmHg)	Pulso (x min.)	Temperatura (°C)	Saturación (%)	Hemoglucotest (
------	--------------------	----------------	------------------	----------------	-----------------

MOTIVO DE CONSULTA

ERITEMA GENERALIZADO, EDEMA, REFIERE CONTRASTE EV RECIENTE

DATOS CLÍNICOS

Hora Atención: 05:07:00

Hora Egreso: 06:16:00

Pronóstico: Leve

Alcoholemia: No

Glasgow: 15

Lesiones: No

Categorización:

Derivado a: Consultorio A.P.

Diagnostico: REACCION HIPERHISTAMINICA /ANAFILAXIA

TRATAMIENTOS O INDICACIONES MEDICAS

PACINETE CON REACCION AL CONTRASTE DE HACE 24 HORAS, AHORA REGRESA DICHA REACCION
NO REALIZO DIETA

REFIERE DIARREAS Y VOMITOS ADEMAS DE MANIFESTACION DERMATOLOGICA

INDICO

EPINEFRINA 1/2 AMPO IM

CIDOTEN 1 AMP EV

CLORFENAMIA 1 AMP EV

PLEXUS 1C 8 POR 5 DIAS

ALTA ASINTOMATICO



Datos de Atención de Urgencia 100030

DATOS PERSONALES Y ATENCIÓN

N° DRU: 100030	Previsión: Fonasa B
Fecha de Atención: Miércoles, 15 de Diciembre de 2018	Ley Previsional:
Hora de Atención: 21:12:43	Prov. Paternal:
Rut Paciente: 10502501-8	Procedencia: Casa
Nombre Paciente: Joaquín Nicolás Anterga Ruiz	Movilización: Colectiva
Edad: 22 Años, 10 Meses, 4 Días	N° Boleta: Valor:
Fecha Nac: 15/12/1996	Teléfono: 95040665
Domicilio: Calle El Parque # 1459 - El Palomar	

CONTROL DE SIGNOS VITALES

21:12:43		100		98	
Hora	P. Arterial (mmHg)	Pulso (x min.)	Temperatura (°C)	Saturación (%)	Hemoglucotest (mg/dl)

MOTIVO DE CONSULTA

REPETIRE RASH CUTANEO DESDE HOY POSTERIOR A ADMINISTRACION DE CONTRASTE EV EN RNM CEREBRO

DATOS CLÍNICOS

Hora Atención: 21:22:00	Hora Egreso: 22:56:00
Pronóstico: Leve	Alcoholemia: No
Glasgow: 15	Lesiones: No
Categorización:	Derivado a: Consultorio A.P.

Diagnostico: RUSH CUTANEO POST ANGIORNM

TRATAMIENTOS O INDICACIONES MEDICAS

PAC SUFRE OST ANGIORNM EPISODIO DE RUH CUTANE

ANTECEDENTE DE HOSPITALIZACION PROLONGADA POR PAREZIA DE EXTREMIDAD

S FISIOLÓGICO 1000 CC + HIDROCORTISONA 200 MG XDIA EV ++ CLORFENAMIANA 1 AMP EV

22:50 SUBJETIVAMENTE BIEN

SIN ERITEMA

PA: 129/88 MM HG

IND: REPOSO RELATIVO

EVITAR IRRITANTES

CLOREFENAMINA 1 CADA 8 X5 DIAS

PATRICIO RAMOS VIGUERAS

10406472-6

Médico